CABINET DENTAIRE
DU DOCTEUR POINTE
SAINT-GALMIER

FICHE CONSEIL N° **2**

Rubrique: **Les dents chez l'adulte**

POINTS CLÉS

Chaque mÃ¢choire comporte :
4 incisives
2 canines
4 prÃ©molaires
6 molaires

DENTS DE L'ADULTE, DENTS DE L'ENFANT

De 6 mois Ã 6 ans environ, les enfants n'ont que des dents de lait. A 14 ans les dents dÃ©finitives sont normalement prÃ©sentes, sauf les dents de sagesse, plus tardives.

Voici la composition de la dentition d'un enfant avec toutes ses dents de lait (de 30 mois Ã 6 ans environ) et la composition d'une dentition d'adulte complÃ¨te.

Forme et fonction des dents

Chaque mÃ¢choire comporte chez l'adulte :
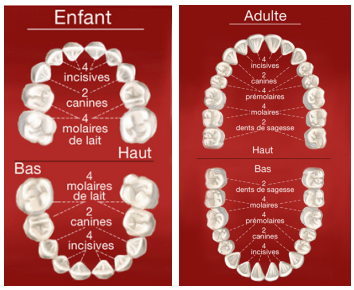
- 4 incisives qui ont un bord droit. Elles servent Ã attraper les aliments et Ã les couper.
- 2 canines qui prÃ©sentent une pointe et permettent de dÃ©chiqueter les aliments.
- 4 prÃ©molaires et 6 molaires. Les prÃ©molaires et les molaires sont constituÃ©es de plusieurs pointes. Ce sont des dents volumineuses qui permettent d'Ã©craser les aliments.
- En principe, les incisives et les canines prÃ©sentent une seule racine alors que les prÃ©molaires et les molaires prÃ©sentent plusieurs racines.